ANATOMIA



CABEZA

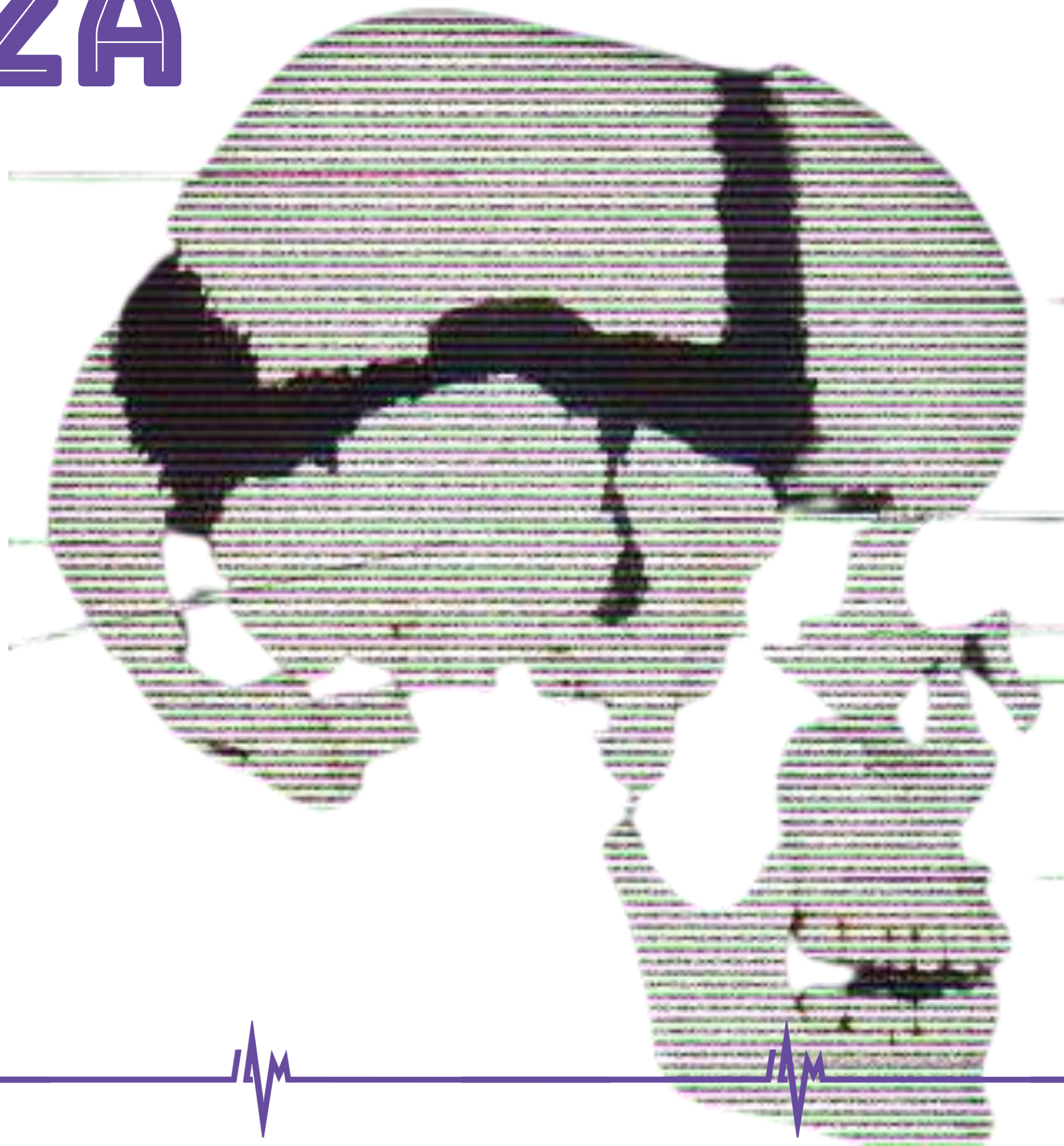

CABEZA

dividida en:

- calota o calvaria**
- base del cráneo**

LIMITES ???

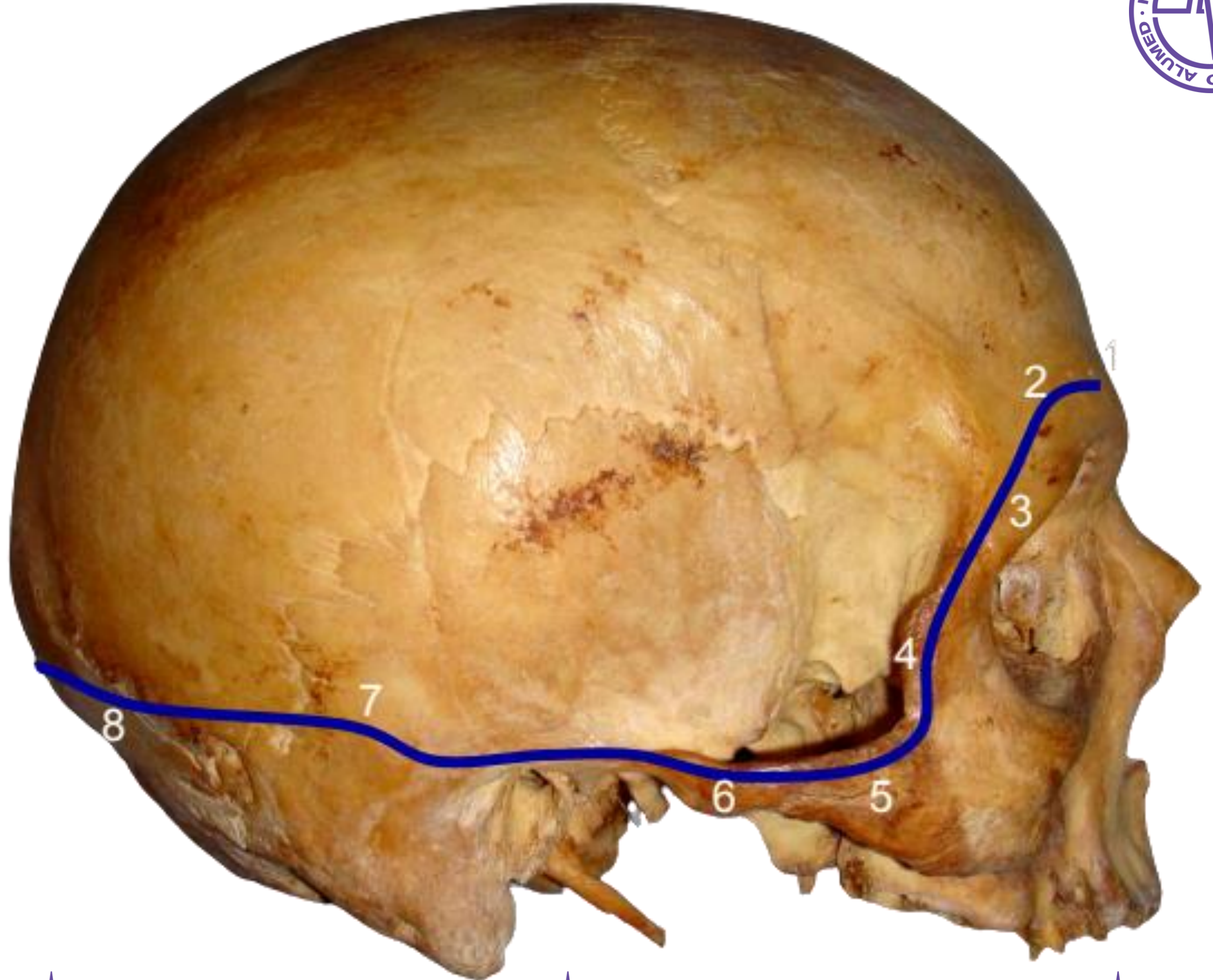

BASE DEL CRÁNEO

EXOCRANEO



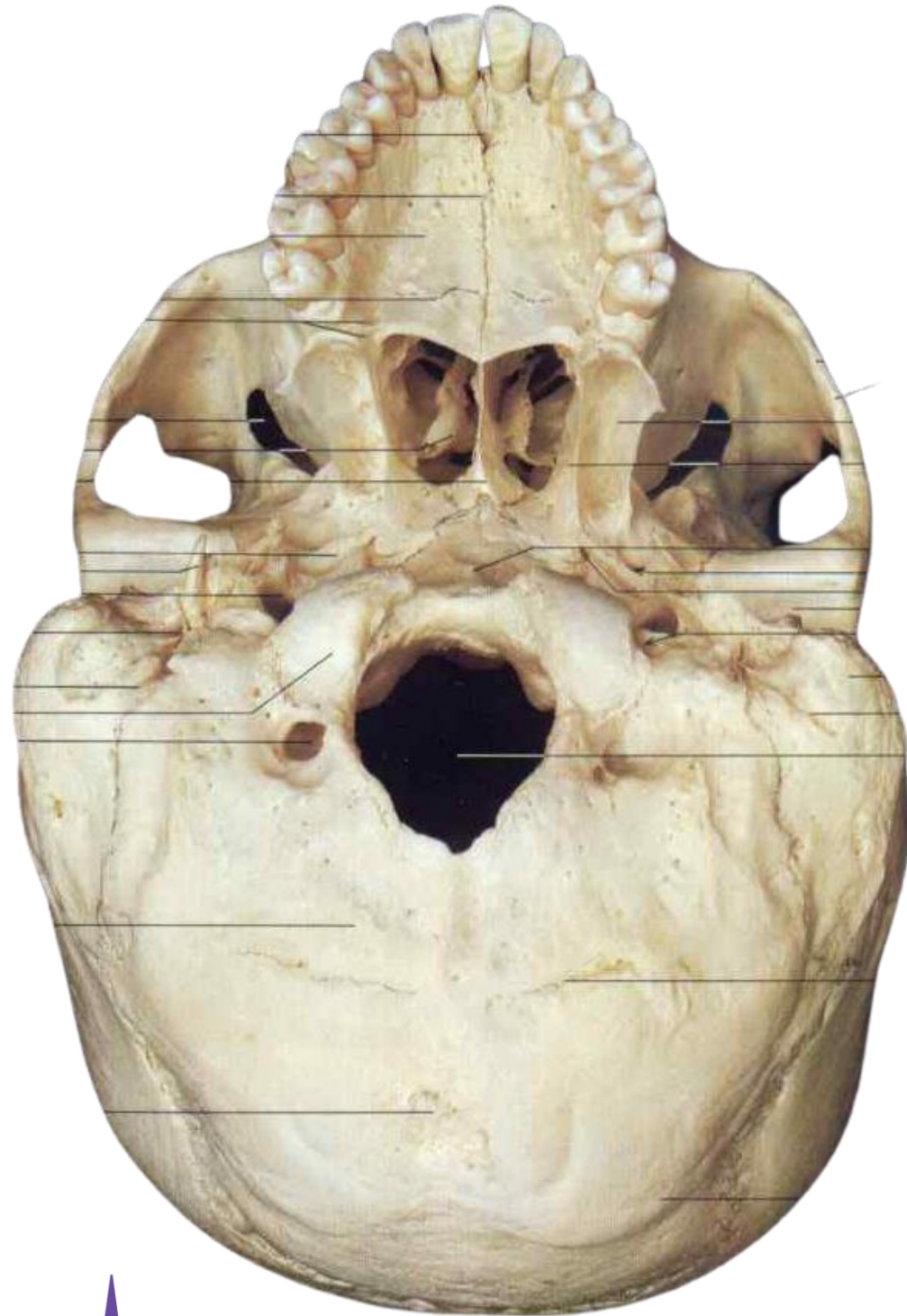

ENDOCRANEO



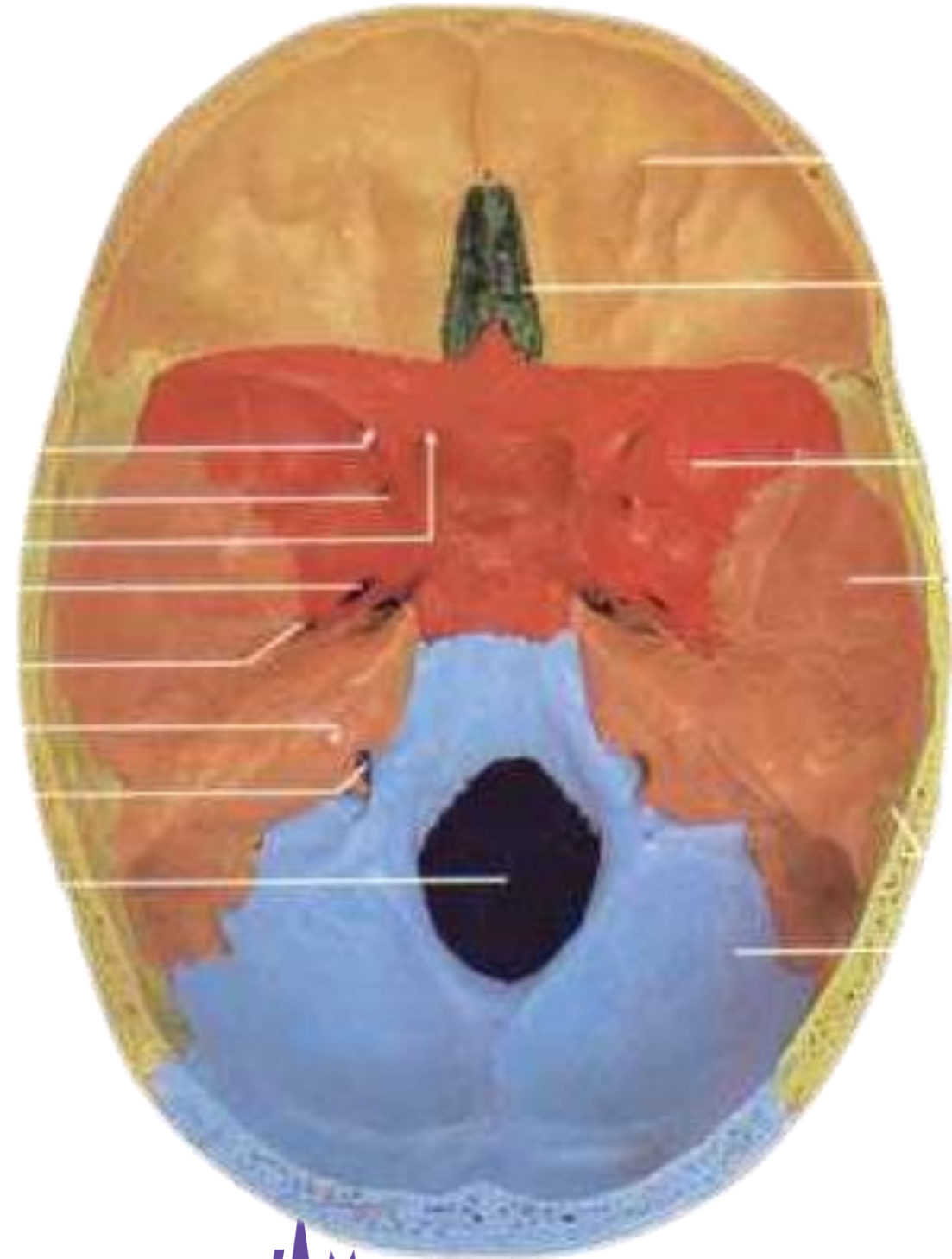

EXOCRÁNEO



- se la divide en tres zonas:
 - zona anterior o facial
 - zona media o yugular
 - zona posterior u occipital
- el paramento de division son dos lineas transversales:
 - linea bicigomatica
 - linea bimastoidea



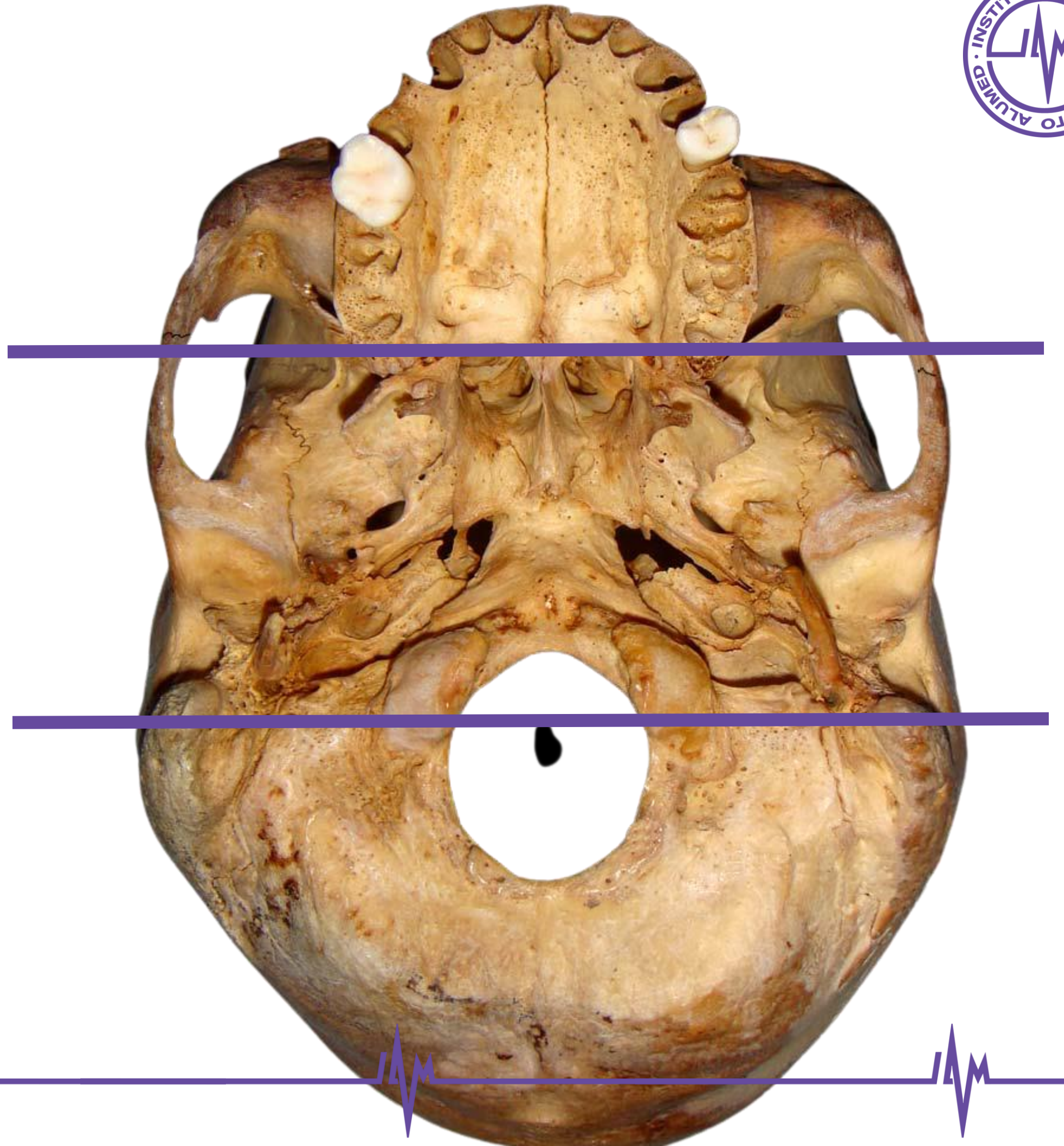

ZONA ANTERIOR O FACIAL



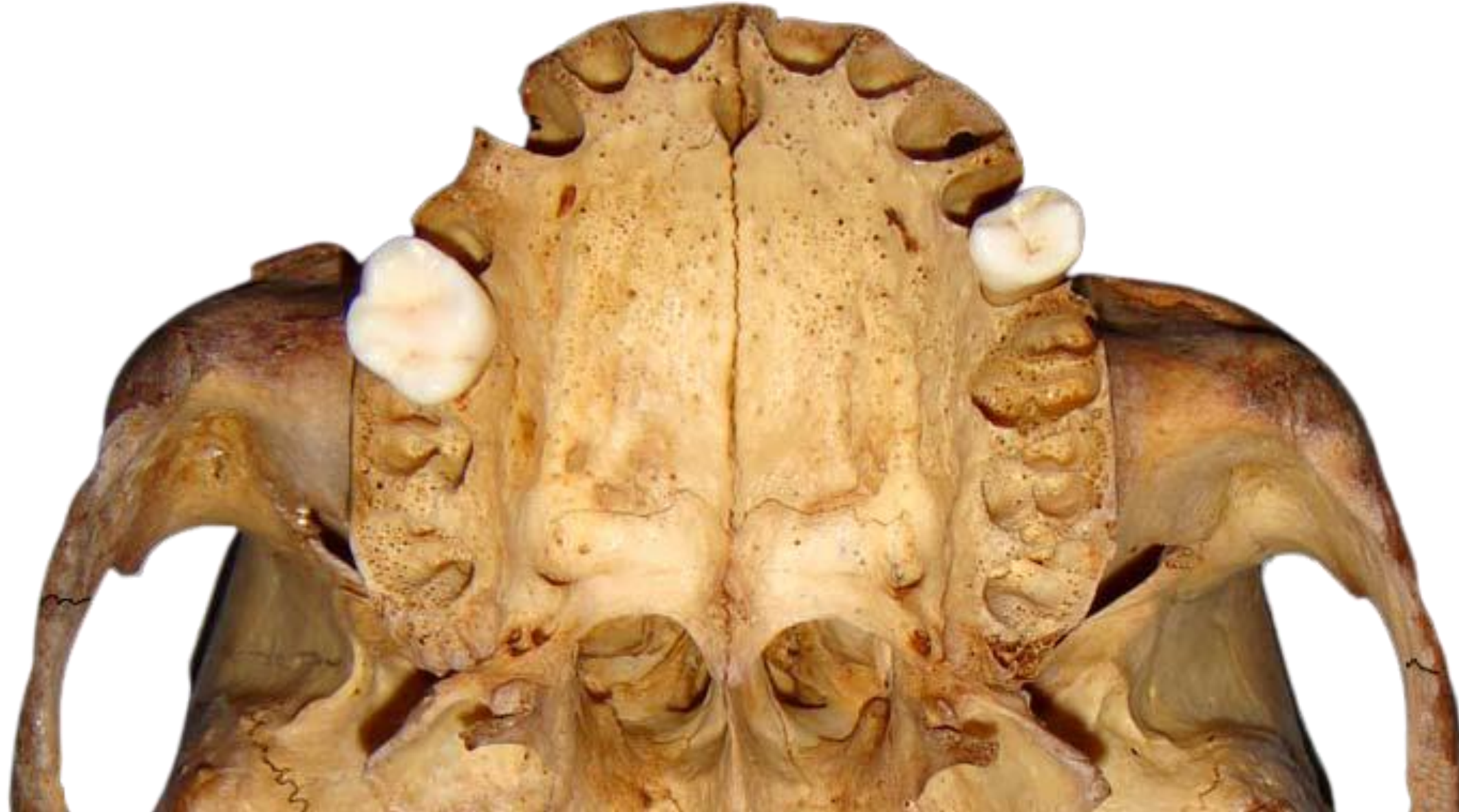

ZONA MEDIA O YUGULAR



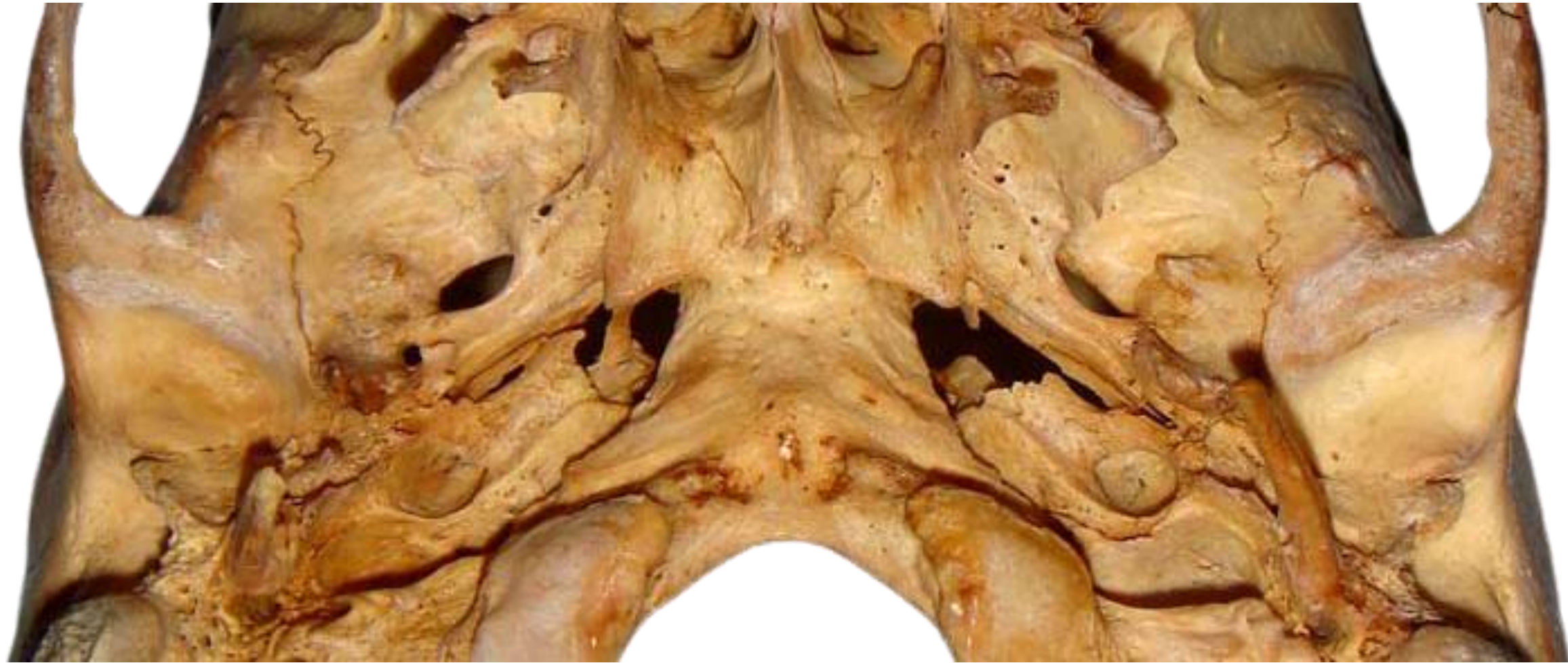

ZONA POSTERIOR U OCCIPTAL



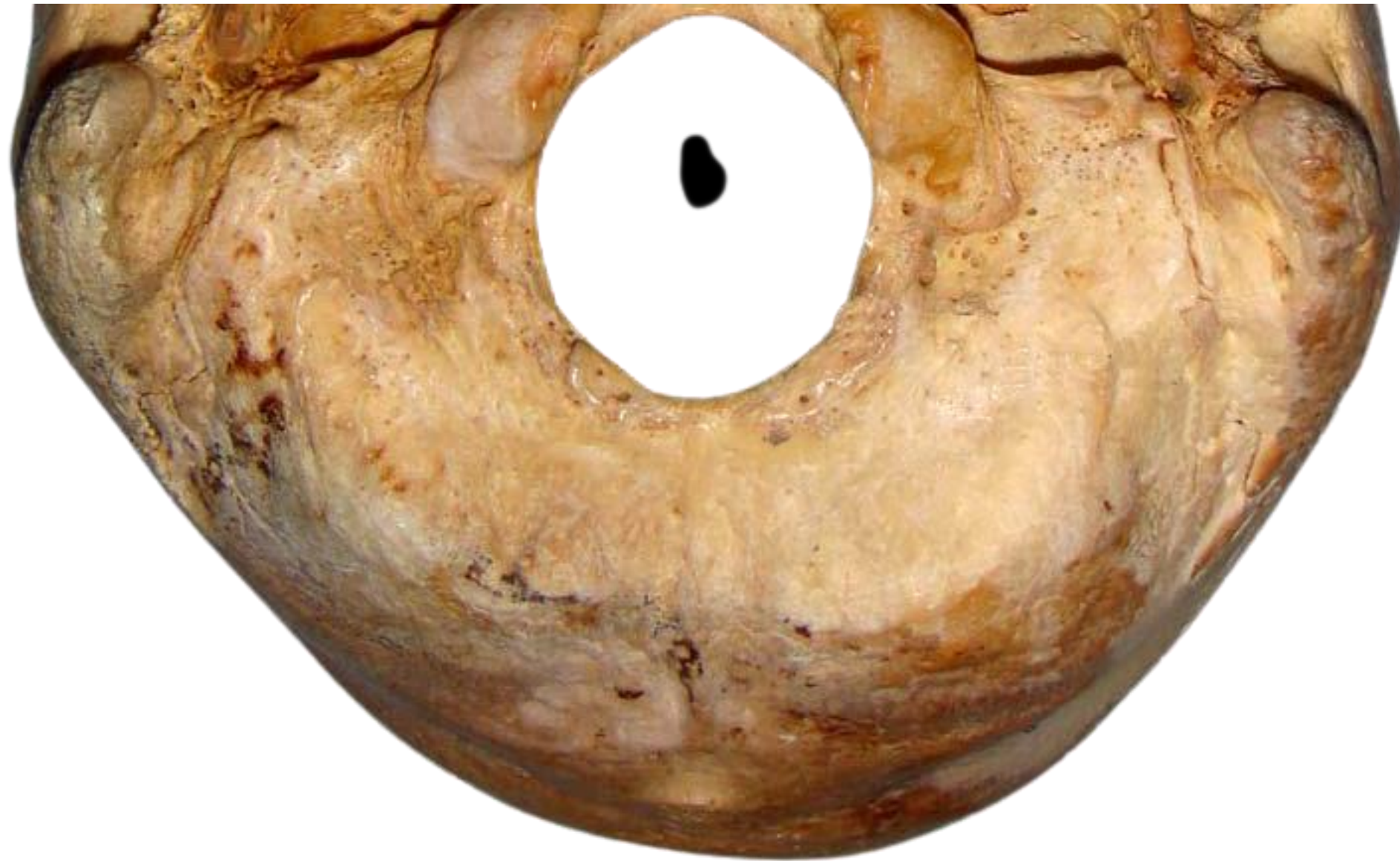









ENDOCRÁNEO

Dividida en:

- fosa craneal anterior
- fosa craneal media
- fosa craneal posterior



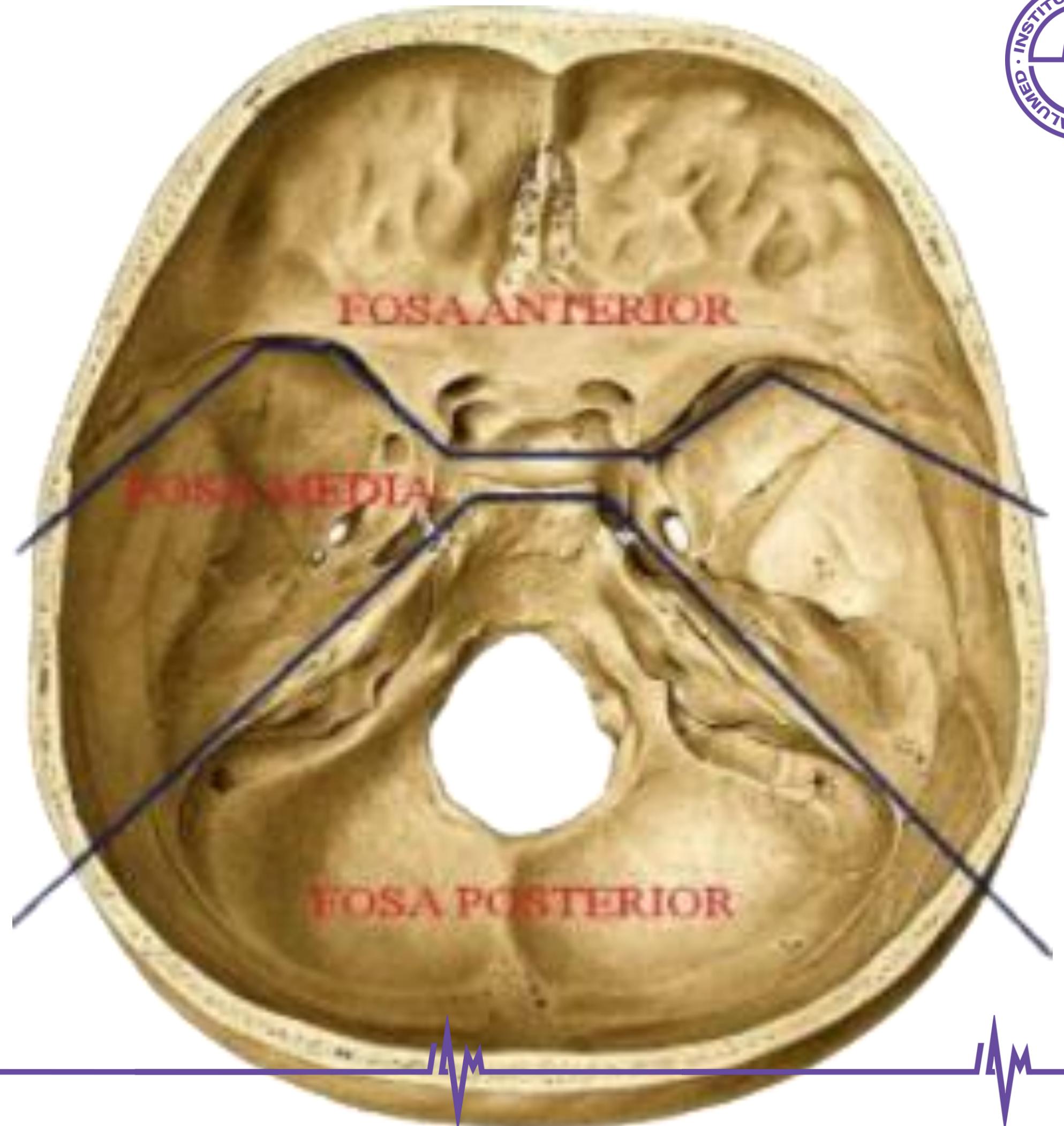

FOSA CRANEAL ANTERIOR

Agujero ciego

Orificios de la lámina cribosa

Agujero etmoidal posterior

FOSA CRANEAL MEDIA

Conducto óptico

Fisura orbitaria superior

Agujero redondo

Agujero oval

Agujero espinoso

Conducto carotídeo

Agujero rasgado

Hiatos para nervio petroso

FOSA CRANEAL POSTERIOR

Conducto auditivo interno

Agujero para la v. yugular

Agujero mastoideo

Conducto condíleo

Conducto nervio hipogloso

Agujero magno

ENDOCRÁNEO

PARES CRANEALES 12



OH OH MAMA POR TI ME FUI A GALICIA NO ESPERES HIJOS



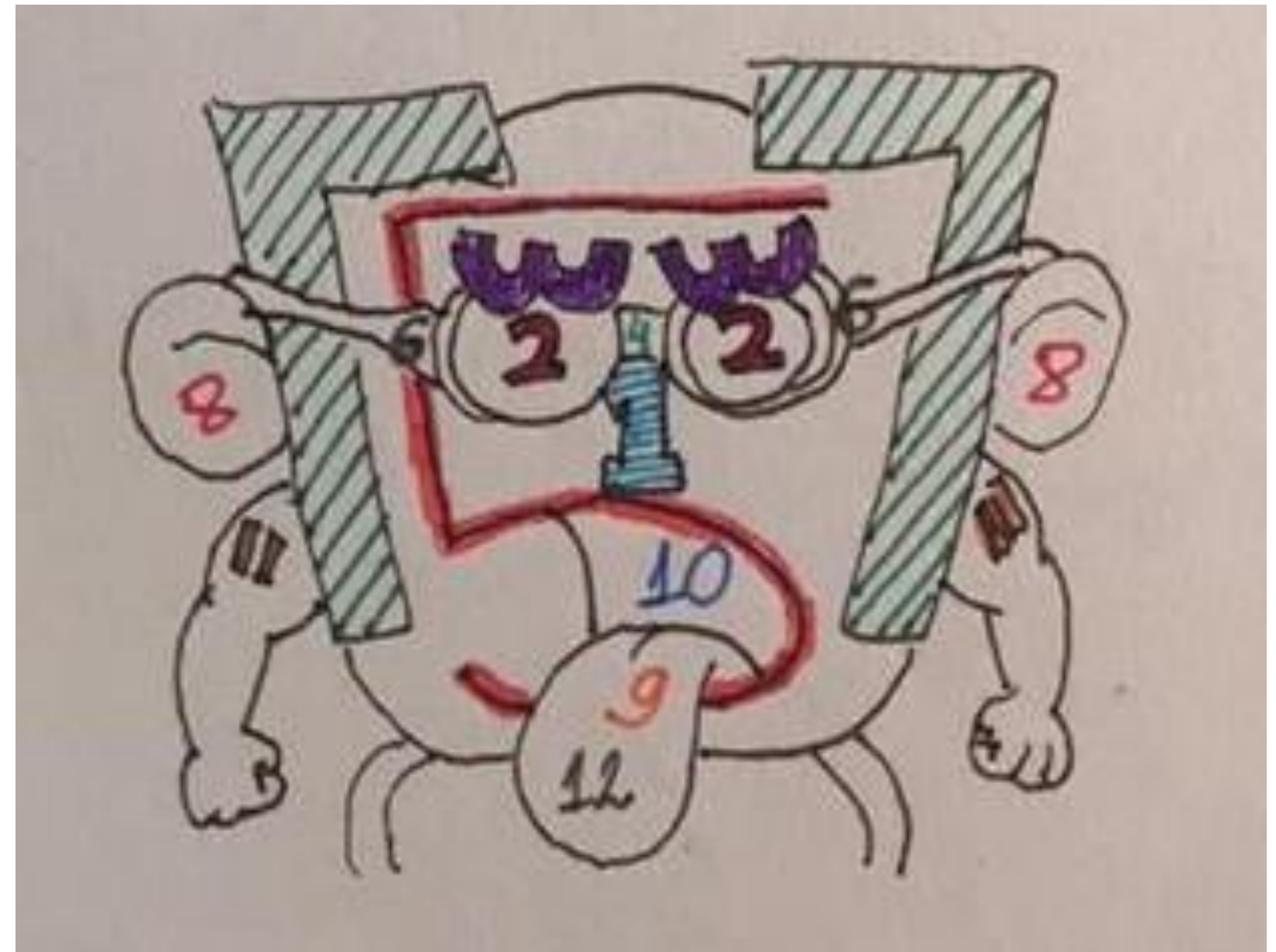

PAIRES CRANEALES (FUNCIÓN)





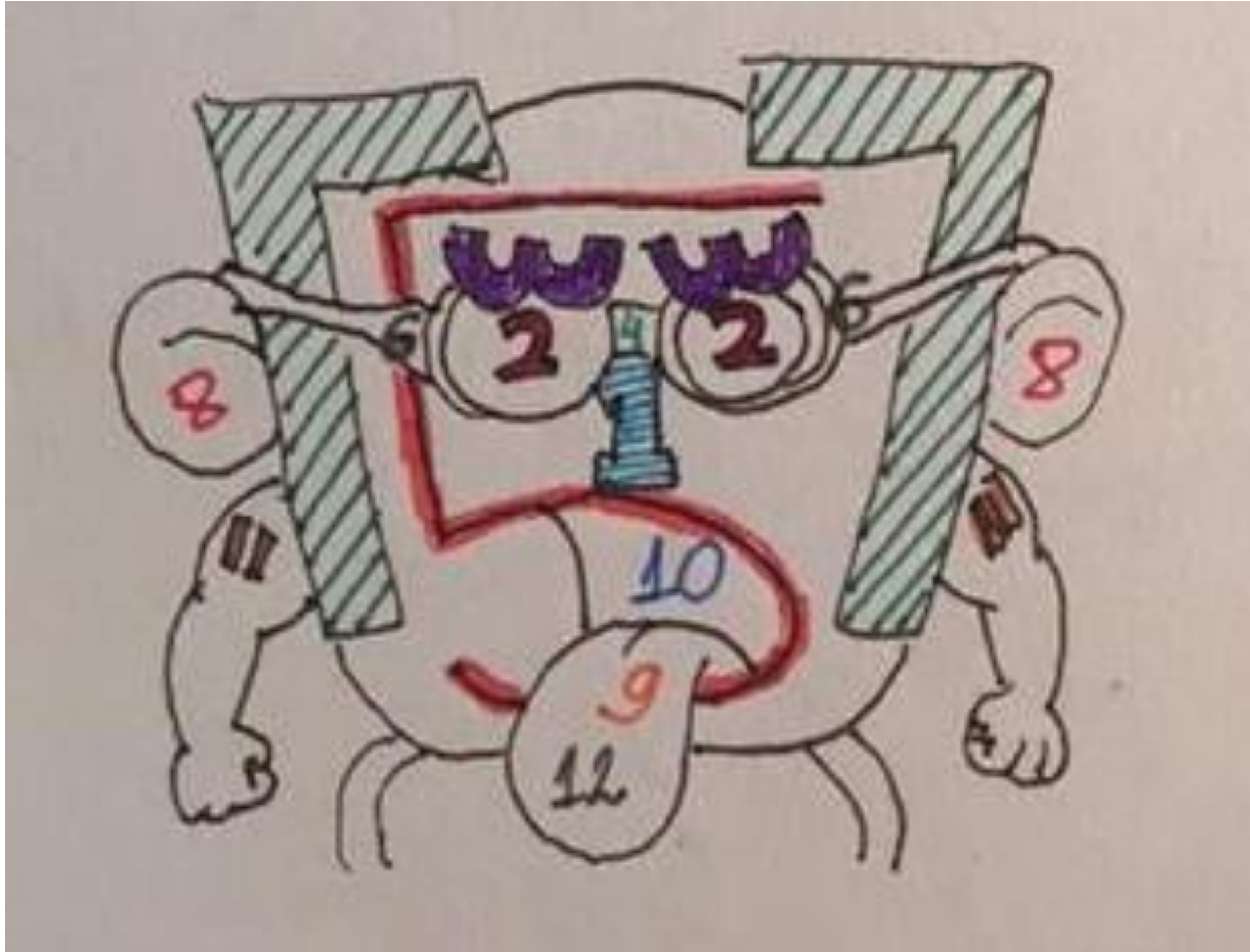









FOSA CRANEAL ANTERIOR

Entre la porción vertical del hueso frontal anteriormente y el tubérculo de la silla y borde posterior de las alas menores del hueso esfenoides posteriormente.

Se observan 4 forámenes:

Ciego, etmoidal anterior, posterior y haces de la lamina cribiforme





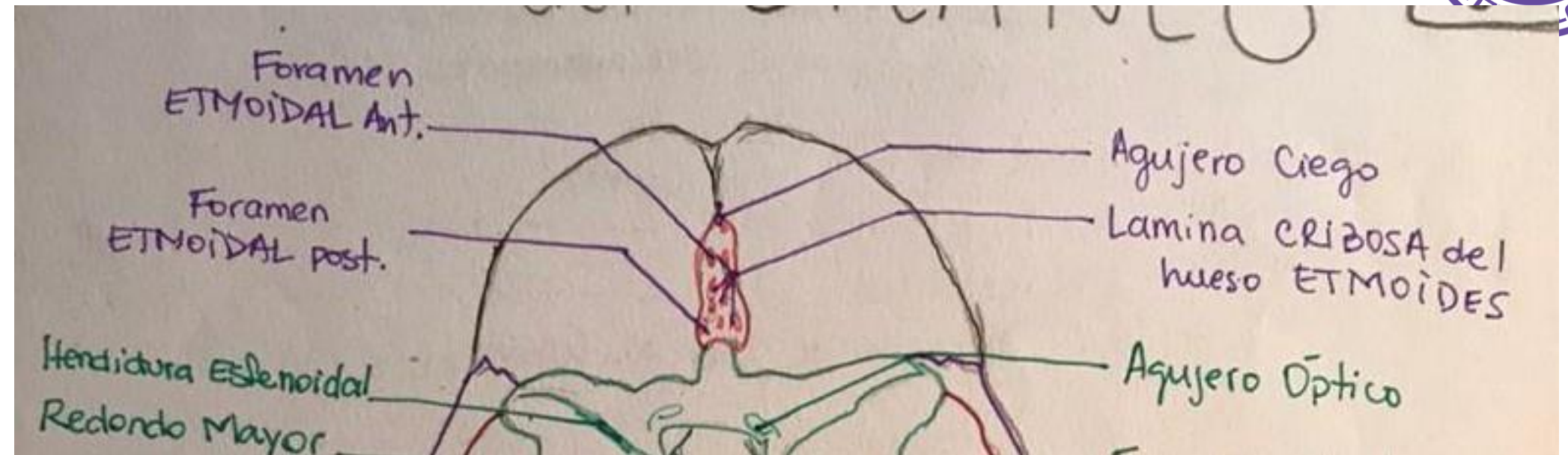

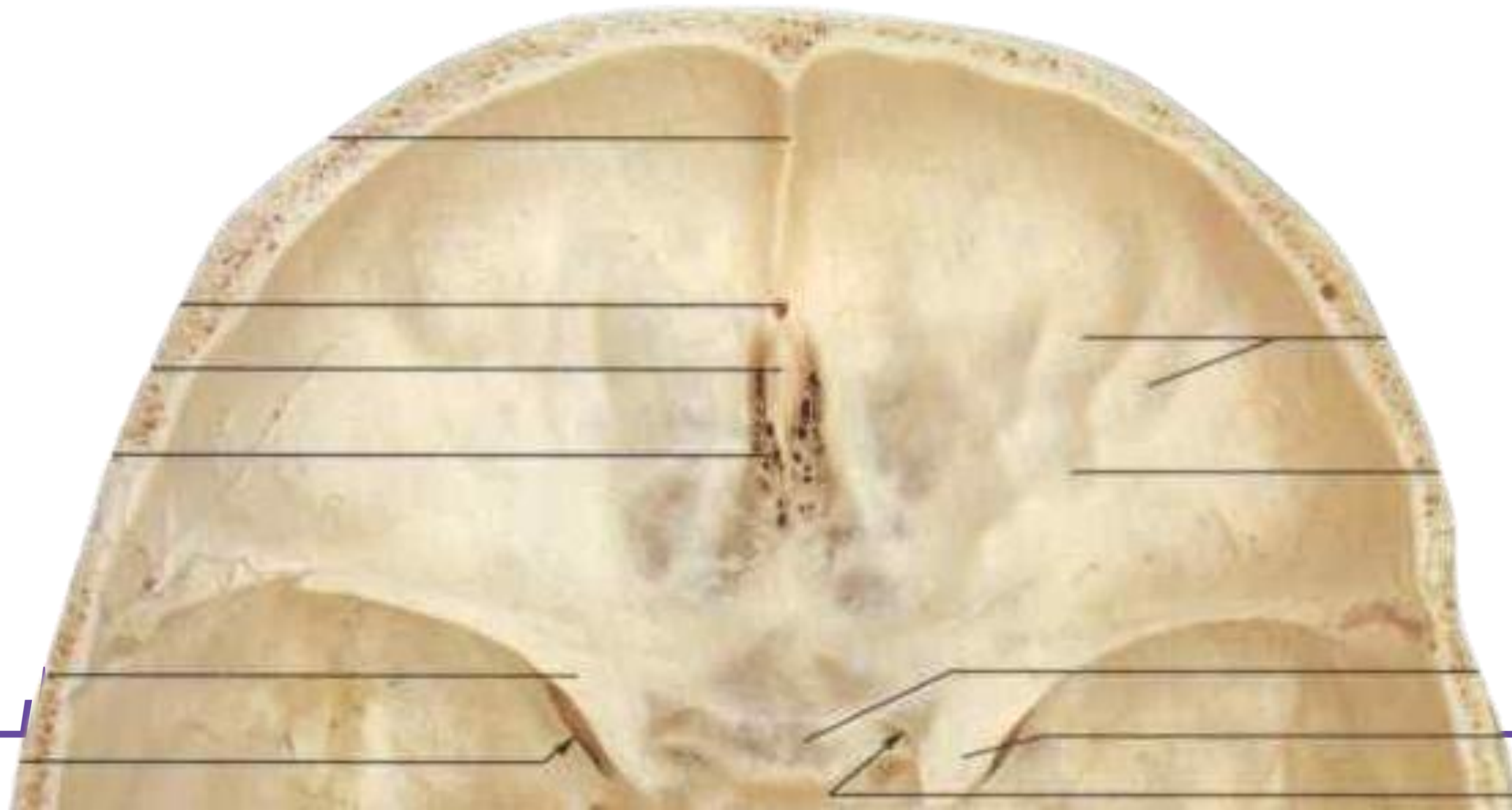

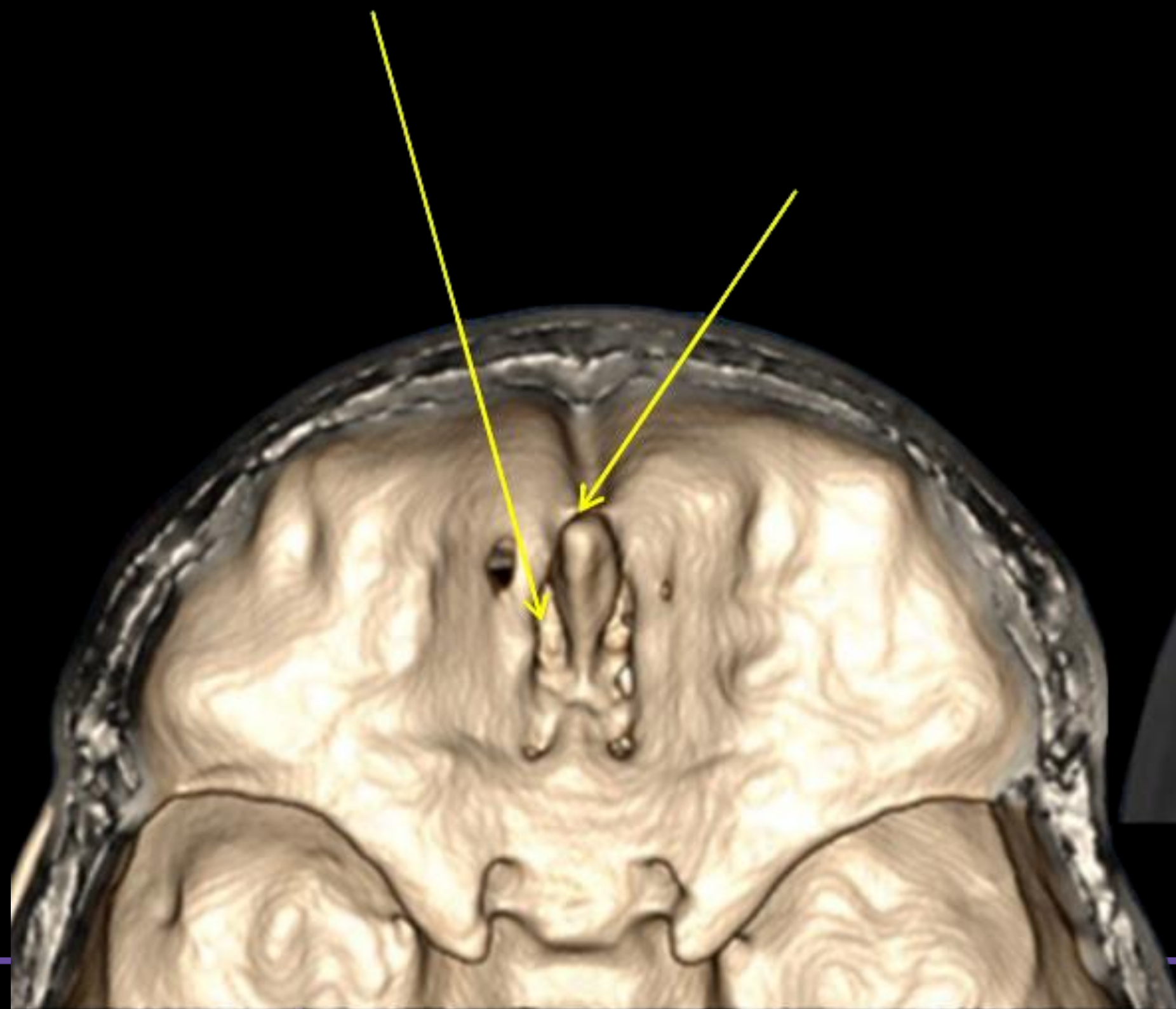

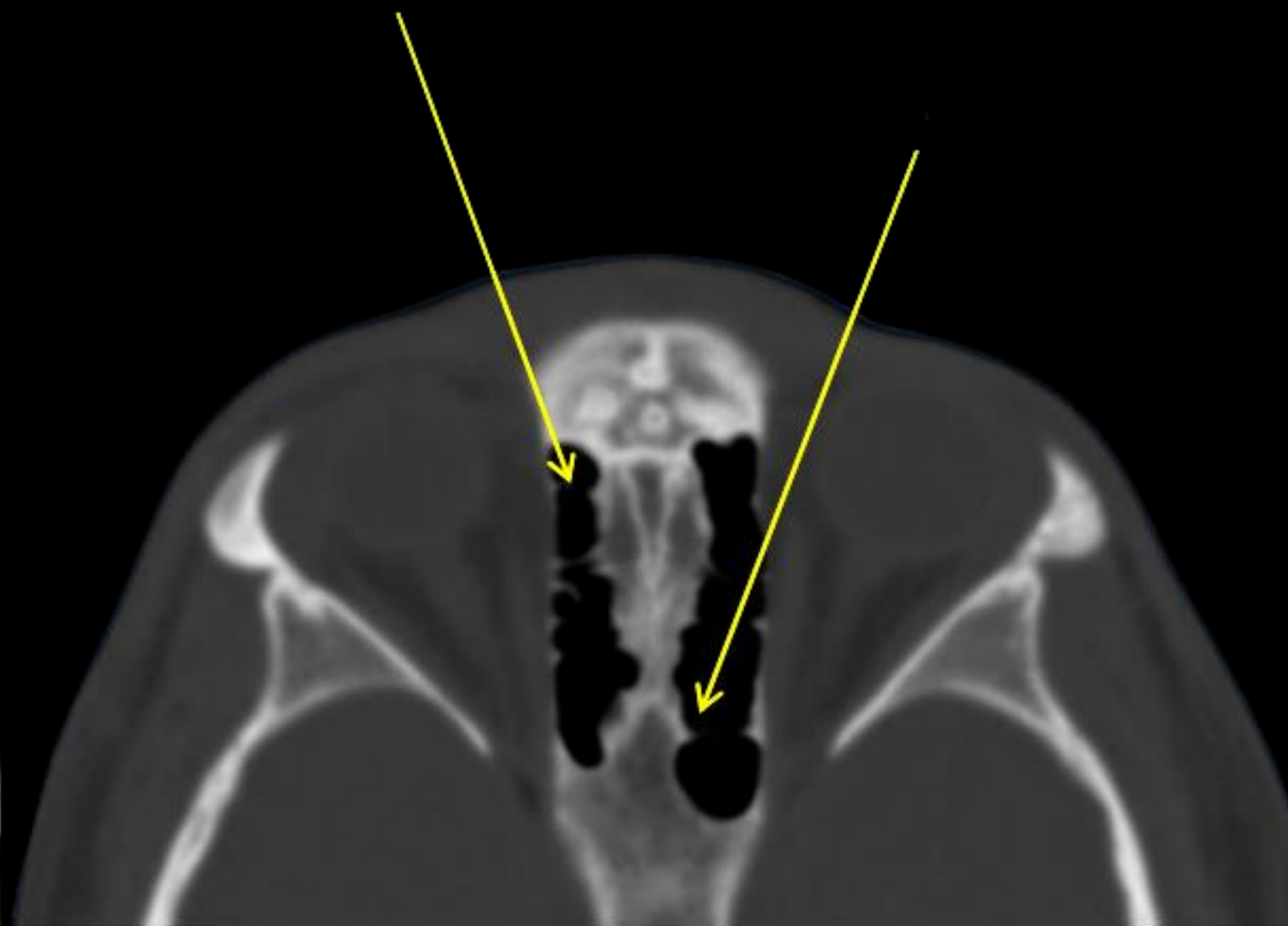

FOSA CRANIAL MEDIA

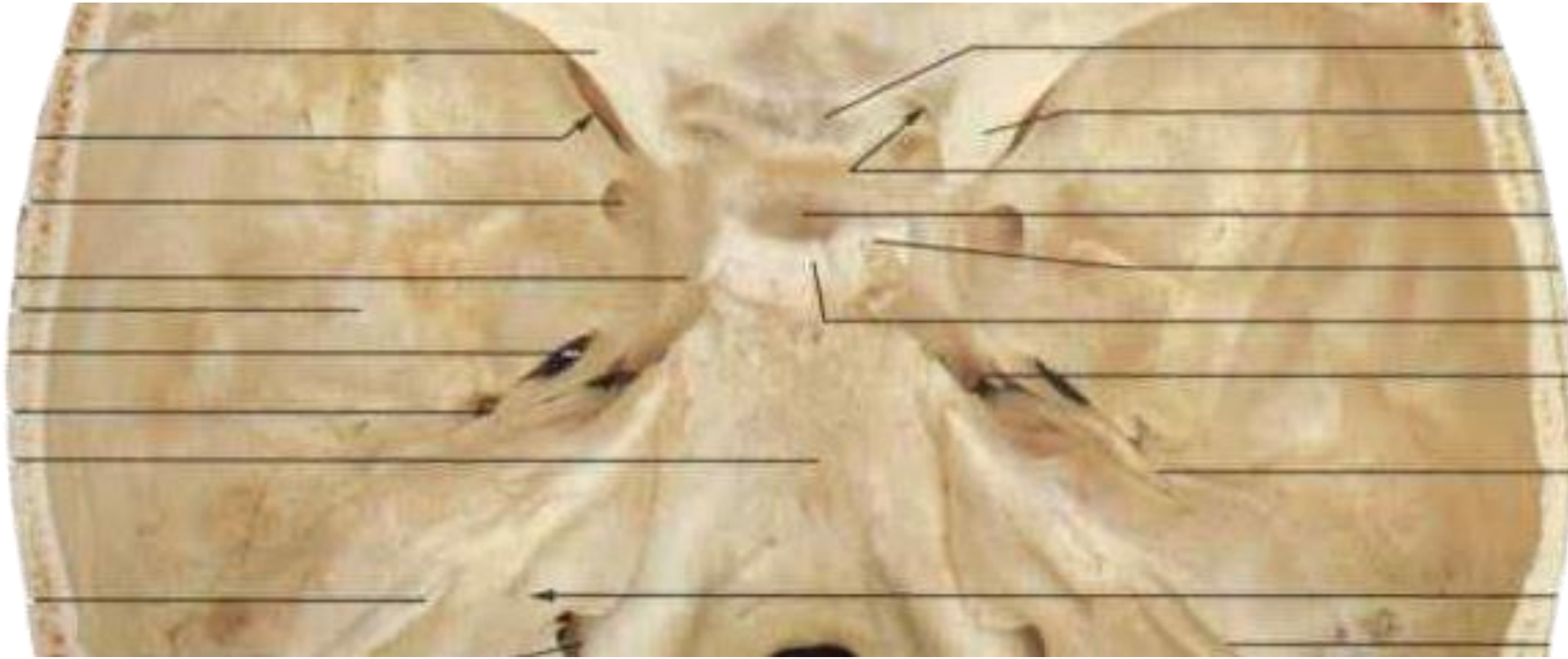

Entre el tubérculo de silla turca y el borde posterior de las alas menores del hueso esfenoides anteriormente y posteriormente el borde superior de la porción petrosa del hueso temporal y el dorso de la silla turca.

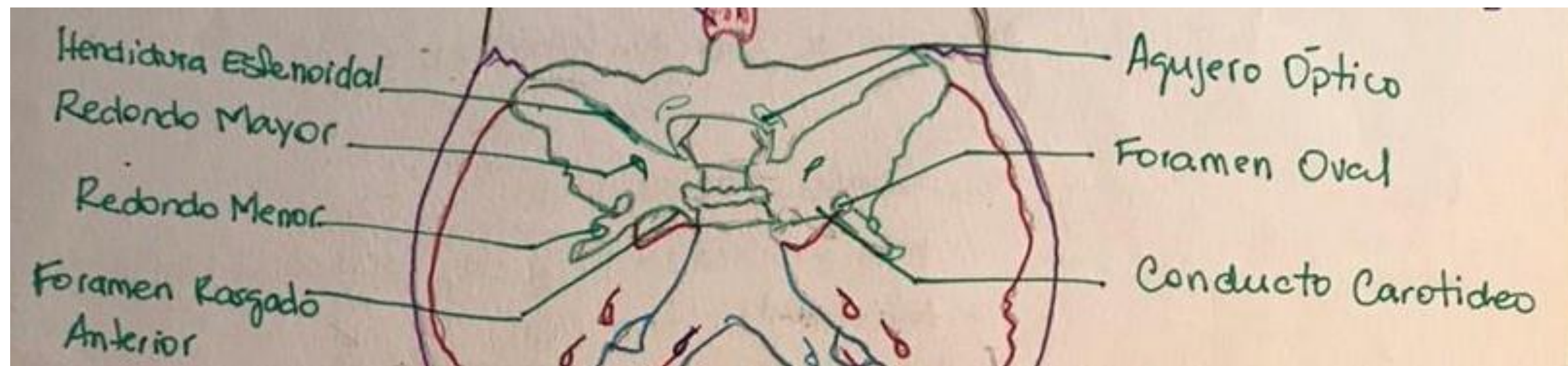

Forámenes: Conductos ópticos, Hendidura Esfenoidal, Redondo Mayor y Menor, Oval, Orificio Rasgado Anterior y Posterior, Surco del N. Petroso Mayor y Conducto Carotídeo.







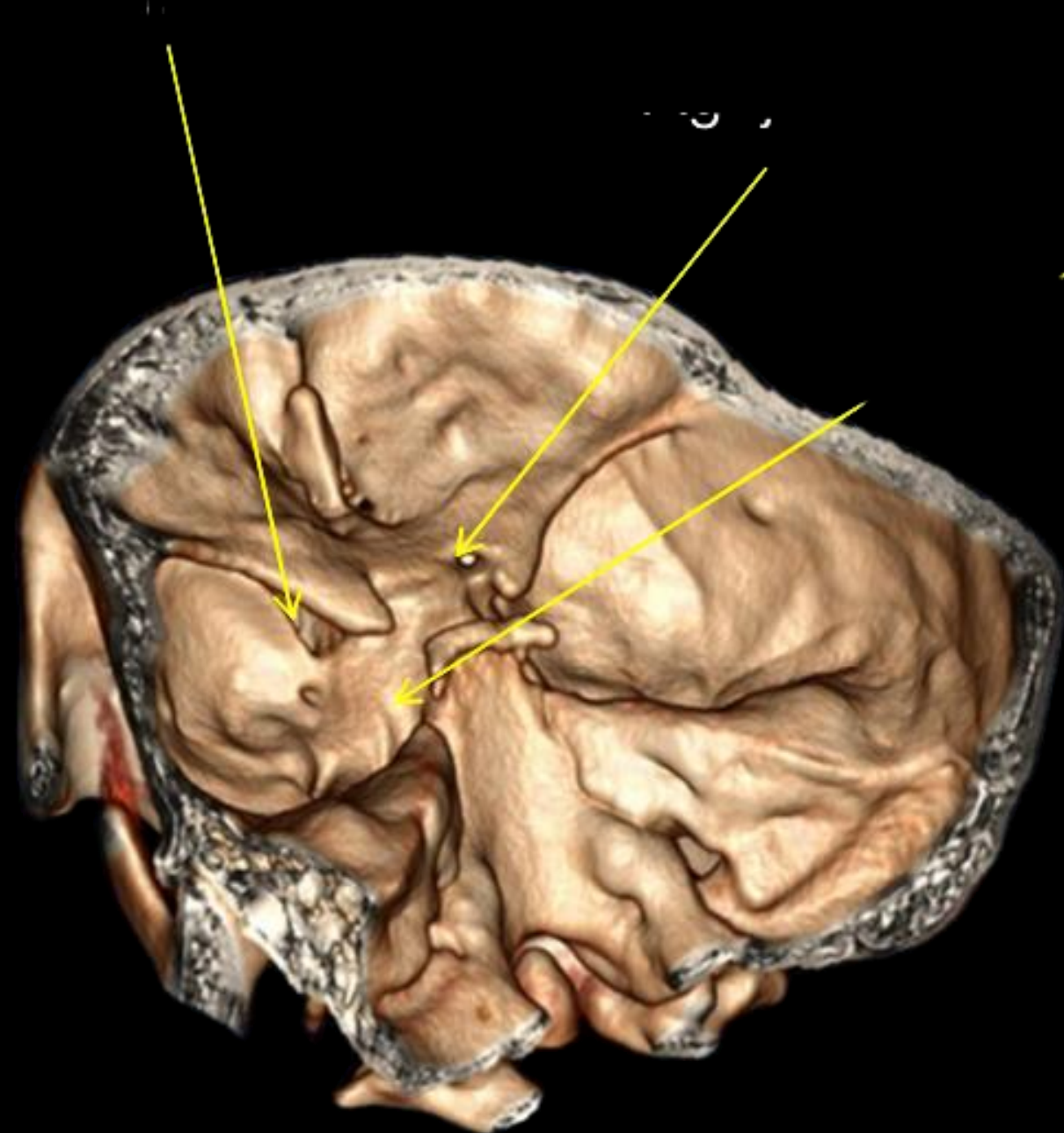

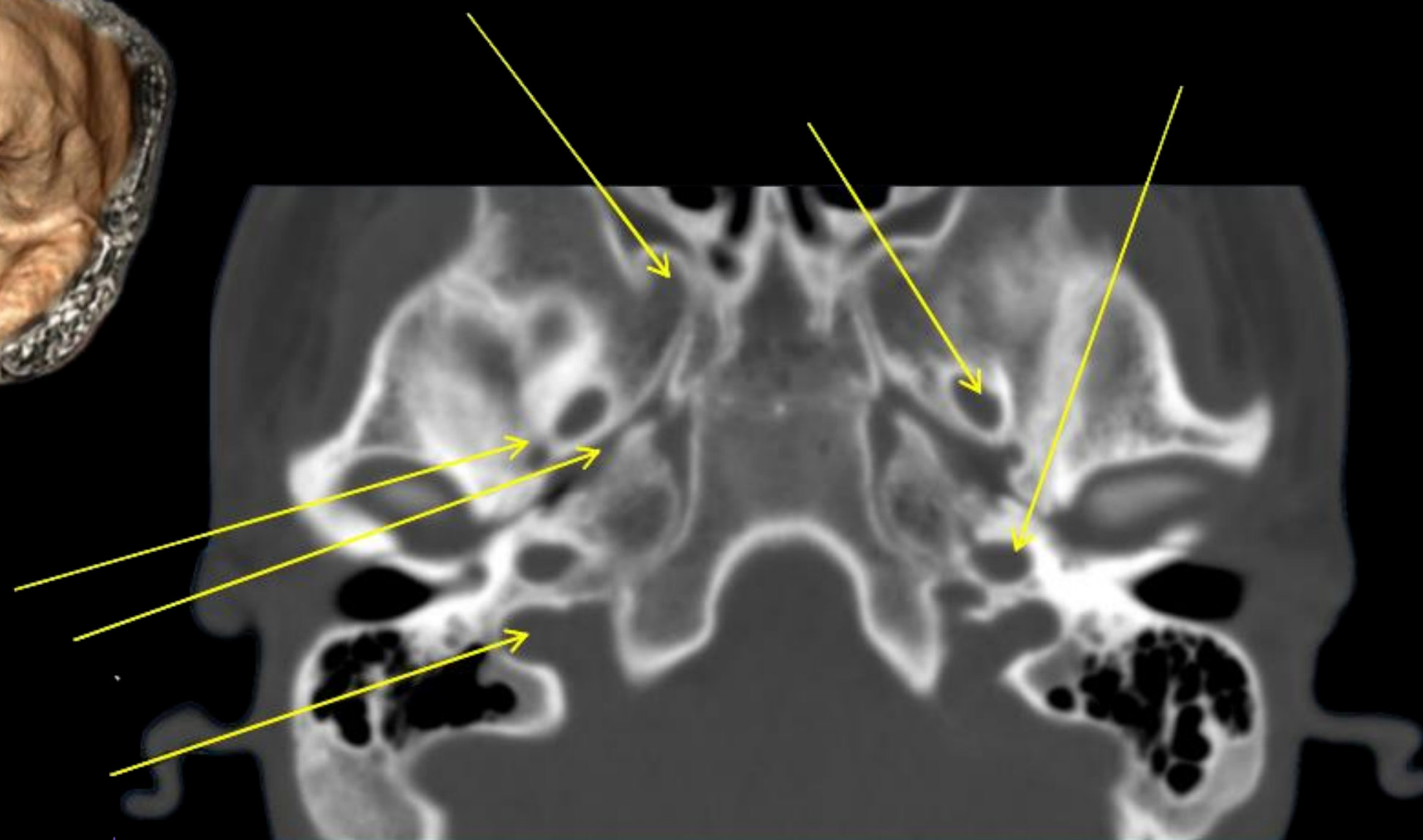

FOSA CRANIAL POSTERIOR





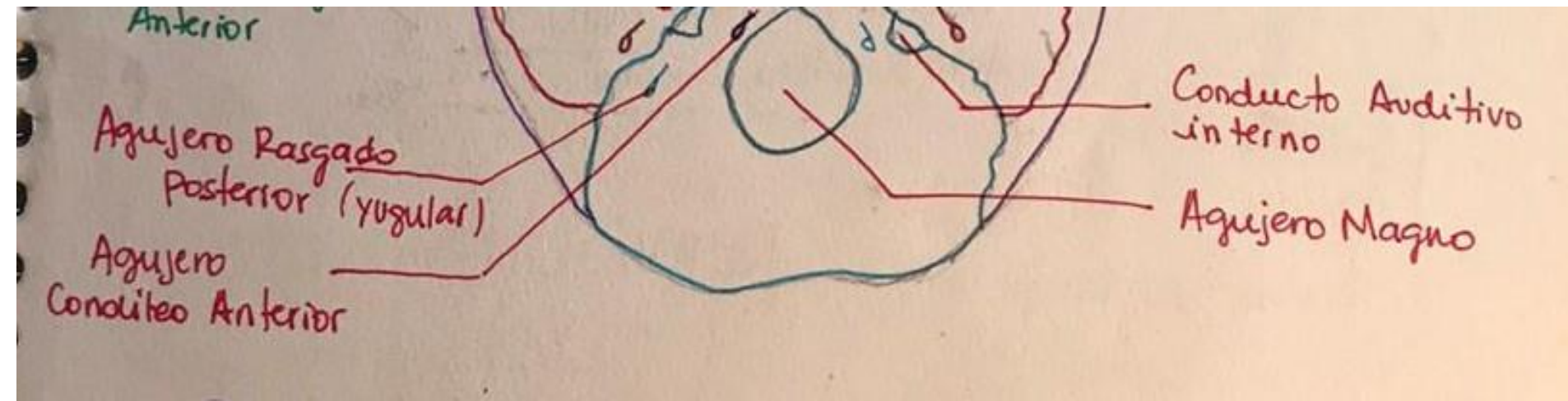

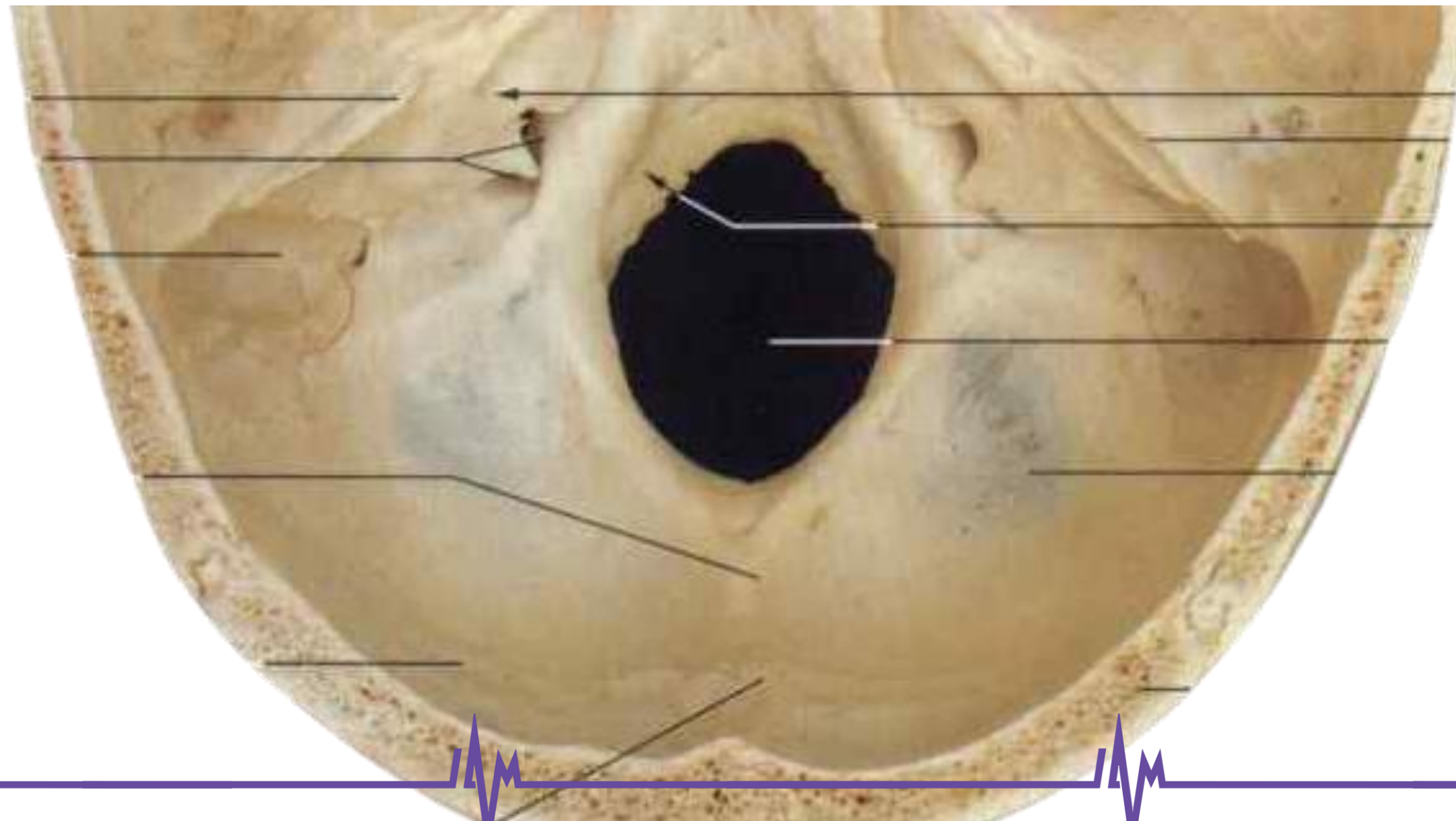



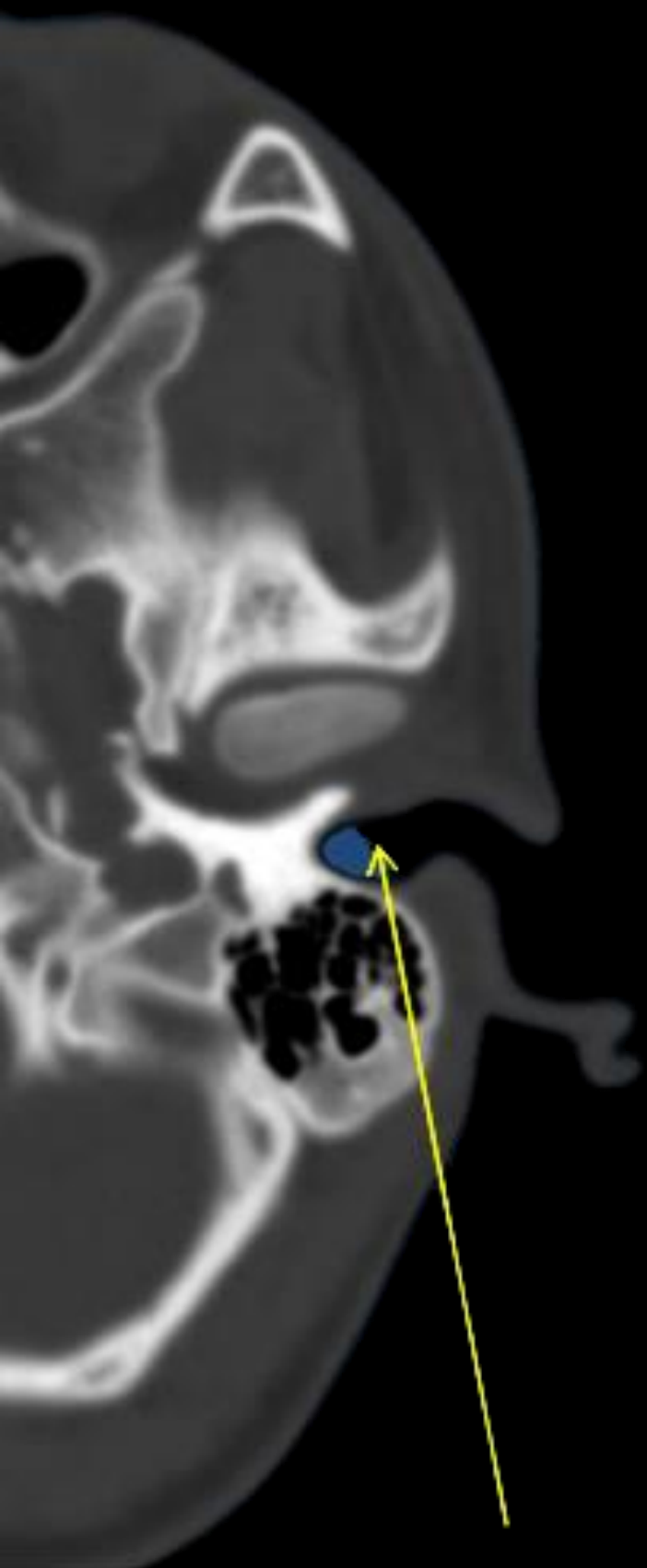

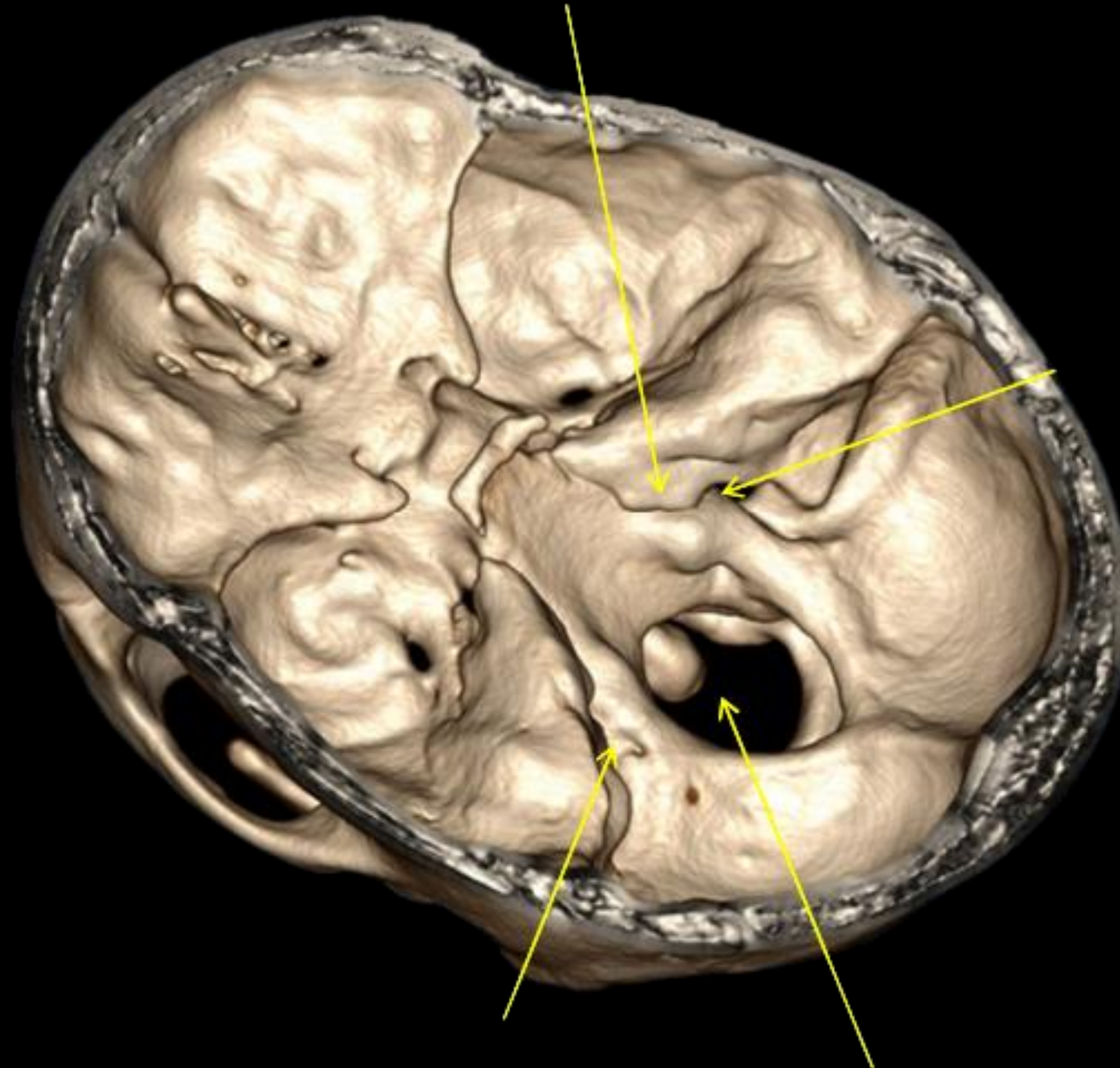







AGUJEROS DE BASE (FOSA ANTERIOR)

AGUJEROS DE BASE (FOSA MEDIA)

Foramen	Contenido
Agujero Óptico	N. Óptico y A. Oftálmica
Hendidura esfenoidal	V. y N. Oftálmico, PC III, IV y VI, Fibras simpaticas
Orificio Redondo Mayor	N. Maxilar
Orificio Oval	N. Mandibular, A. Meníngea Acc.
Agujero Redondo Menor	A. y V. Meníngea Media, Ramo meníngeo del PC.
Orificio Rasgado Anterior	Se cierra en vida y las estructuras pasan por arriba
Hiato del N. Petroso Mayor	N. Petroso Mayor, rama petrosa de la A. Meníngea Media
Conducto Carotideo	A. Carótida Interna

AGUJEROS DE BASE (FOSA POSTERIOR)





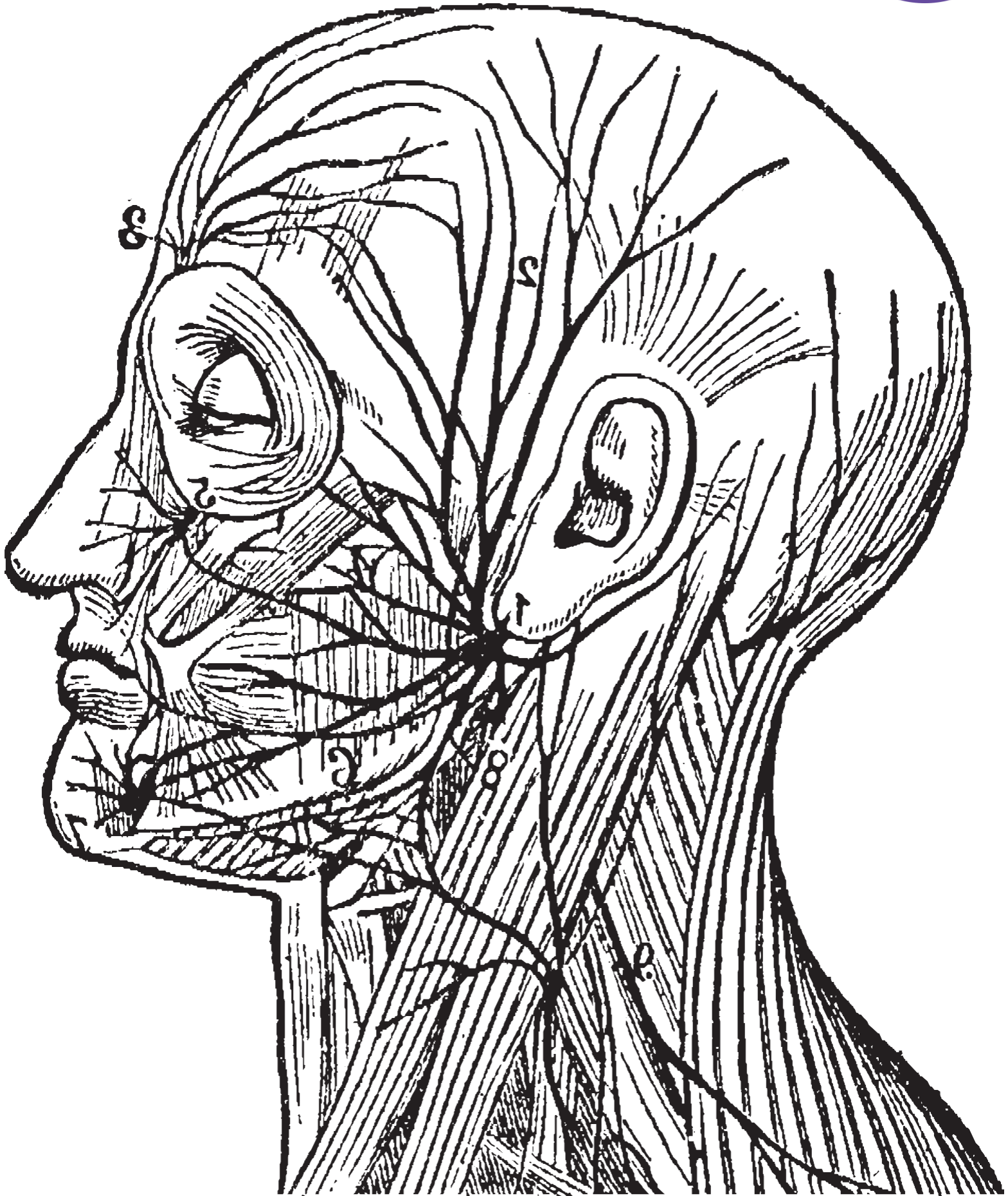

AGUJEROS DE BASE



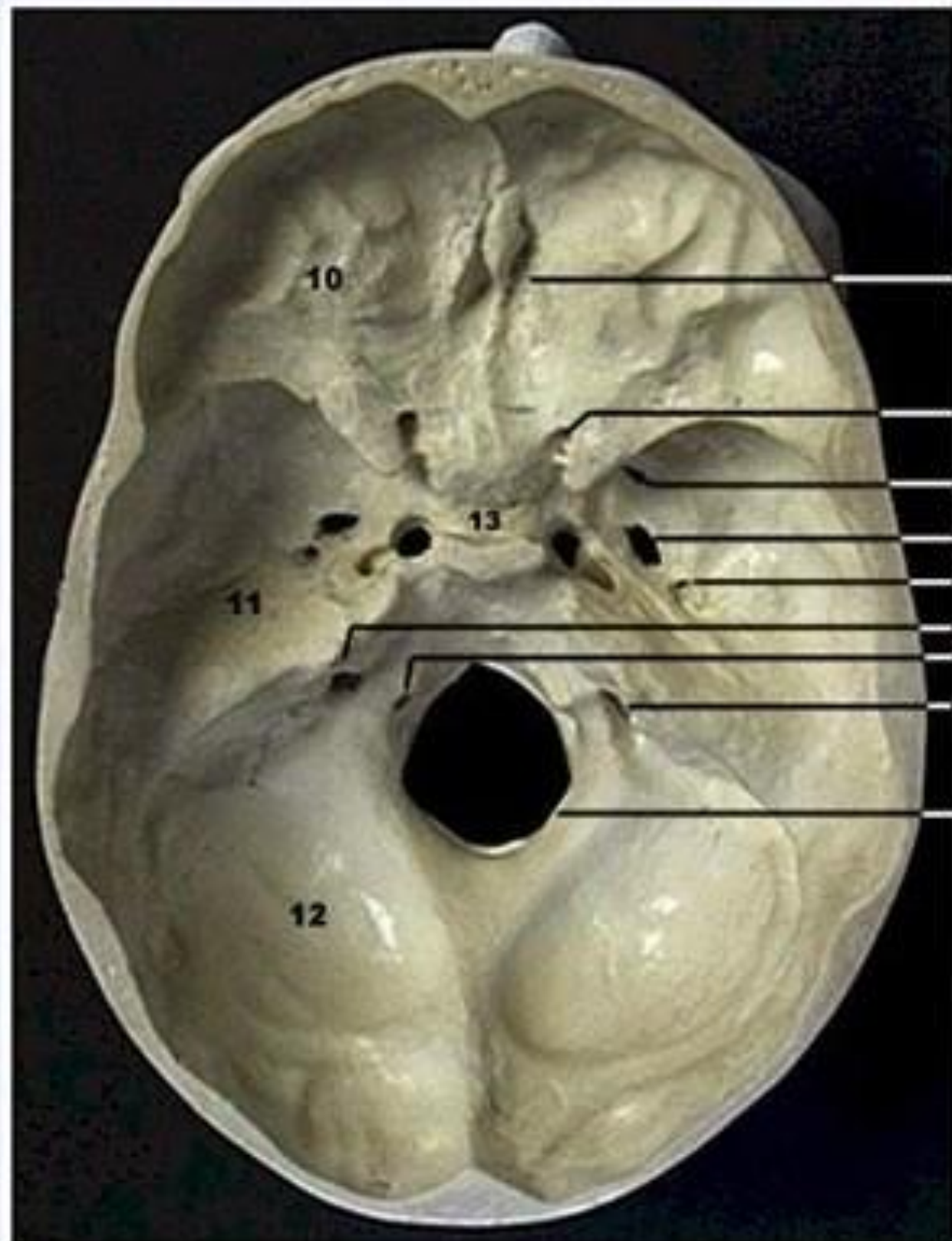

Superficie endocraneana de la
BASE DEL CRANEO: relación de los
orificios con los **Nervios Craneales**

1. orificios en la lámina cribiforme
nervio olfatorio
2. canal óptico
nervio óptico
3. fisura orbitaria superior
nervio oculomotor
nervio troclear
nervio oftálmico (V1)
nervio abducente
4. agujero oval
nervio mandibular (V3)
5. agujero espinoso
rama meníngea de V3
6. meato acústico interno
nervio facial
nervio vestibulococlear
7. canal hipogloso
nervio hipogloso
8. agujero yugular
nervio glossofaríngeo
nervio vago
nervio accesorio
9. foramen magno
10. fosa craneal anterior
11. fosa craneal media
12. fosa craneal posterior
13. silla turca

No se observa el agujero redondo, por
donde emerge el nervio maxilar (V2)



MUCHAS GRACIAS

